

Klinik für Pferde – Chirurgie

mit Lehrschiene



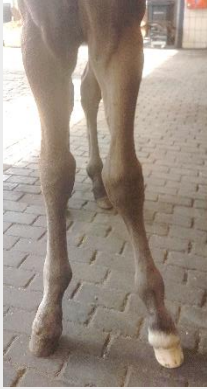

Beispiel: Fehlstellung bei einem Fohlen

- Fohlenalter: 3 Wochen
- Angeborene X-beinige Gliedmassenstellung im Bereich des linken Vorderfußwurzelgelenkes



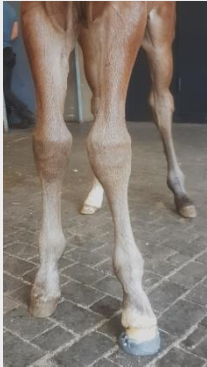

Behandlung mit orthopädischen Maßnahmen

- Korrektur durch spezielle Hufzubereitung
- Versorgung mit einem orthopädischen Hufschuh
- kontrollierter Bewegung
- Verlaufskontrolle



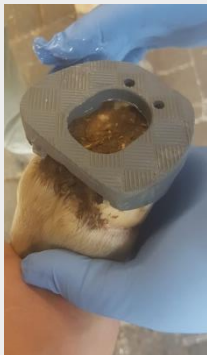

Hufschuh

- Anbringen des Schuhs mit speziellem Kleber
- Verbreiterte Innenfläche des Schuhs unterstützt die Innenseite der fehlgestellten Gliedmaße



Ergebnis

- Erfolgreiche Korrektur der Gliedmaßenachse nach 7 Wochen